Azienda Provinciale



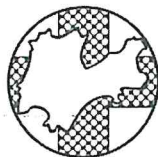

per i Servizi Sanitari

Provincia Autonoma di Trento

CONCORSO PUBBLICO PER ASSUNZIONI NEL PROFILO PROFESSIONALE DI

DIRIGENTE MEDICO

DISCIPLINA ANATOMIA PATOLOGICA

13 maggio 2024

PROVA SCRITTA N.1

1. Lesioni gliali di basso grado.

2. Patologie fibrosanti polmonari non associate a fibrosi polmonare idiopatica.

3. significato diagnostico, prognostico o predittivo dei seguenti biomarcatori: IDH1, ROS1, TFE3, NKX3.1, POU2F3, traslocazioni ETV3:NTRK3 e CIC:DUX4

A handwritten signature in black ink is written over a blue circular stamp. The stamp contains the text "CENTRO DI RIFERIMENTO" and "TUMORI RARI" around a central emblem.

Trento, 13 maggio 2024



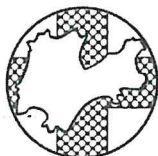

Azienda Provinciale

per i Servizi Sanitari

Provincia Autonoma di Trento

CONCORSO PUBBLICO PER ASSUNZIONI NEL PROFILO PROFESSIONALE DI

DIRIGENTE MEDICO

DISCIPLINA ANATOMIA PATOLOGICA

13 maggio 2024

PROVA SCRITTA N. 2

1.

In quali principali lesioni sono o possono essere di significato diagnostico/predittivo di risposta terapeutica la espressione/perdita immunoistochimica o le alterazioni FISH di: MDM2, Myc, PTEN, INI1, MAML2, H3K27me3, H3F3A

This image shows a single sheet of white paper with horizontal blue or grey ruling lines. The lines are evenly spaced and run across the width of the page. There are approximately 20 lines visible. The paper appears to be from a notebook or a standard sheet of stationery. There is no handwriting or other markings on the page.

2.

Caratteri morfologici delle principali lesioni vasculitiche:

[illegible]

3.

Classificazione morfo-molecolare delle neoplasie ovariche e correlazioni clinico-terapeutiche

A handwritten signature in black ink is written over a circular blue official stamp. The stamp contains the text "UNIVERSITA' DEL TRENTO" and "FACOLTA' DI SCIENZE".

Trento, 13 maggio 2024



per i Servizi Sanitari

CONCORSO PUBBLICO PER ASSUNZIONI NEL PROFILO PROFESSIONALE DI

DISCIPLINA ANATOMIA PATOLOGICA

PROVA SCRITTA N. 3

-
- This image shows a single sheet of white paper with horizontal blue or grey ruling lines. The lines are evenly spaced and run across the width of the page. There are approximately 20 lines visible. The paper has a slightly textured appearance and some minor discoloration or smudges, particularly towards the bottom right corner. The edges of the paper are slightly irregular.

- [illegible]

SB

3. Caratteri morfologici e criteri diagnostici della malattia da IgG4

  *RC*
MS

Trento, 13 maggio 2024