Arlio Ftr



REFERTO ISTOLOGICO DI UN POLIPO SESSILE DEL RETTO INFERIORE:

Polipo sessile di cm 0.3 x 0.7 x 0.5

- Adenocarcinoma infiltrante la sottomucosa ed insorto in adenoma tubulo-villoso del grosso intestino
- Istotipo (sec. WHO): Adenocarcinoma
- Grado di differenziazione: moderatamente differenziato a basso grado (G2)
- Rapporto quantitativo carcinoma/adenoma: 30%
- Invasione vascolare: assente
- Margine profondo di resezione: libero da neoplasia (con distanza minima dal margine di resezione di mm 3)
- Ampiezza del carcinoma nella sottomucosa: mm 4 (sm2)
- Massima profondita' di invasione della sottomucosa: mm 2

INTERPRETAZIONE E VALUTAZIONE DELL'IMPATTO SULLA GESTIONE CLINICA DEL PAZIENTE

DTA
Grezi
Giulio

Descrizione dell'immagine RX e della tecnica endoscopica utilizzata



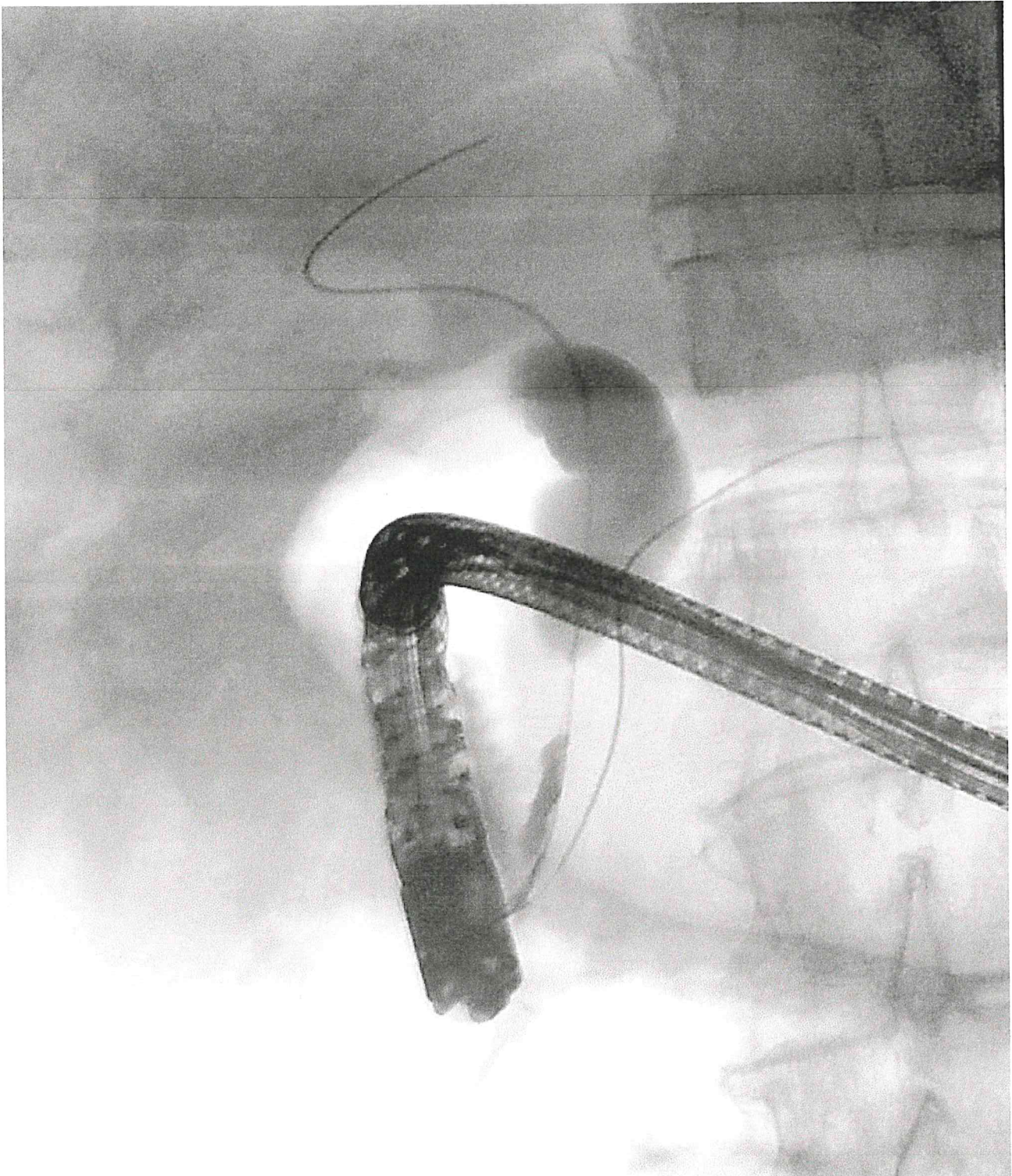

BTCas
Girelli / M. Girelli

PROVA

PRATICA

n. 3

Descrizione del polipo ed opzioni terapeutiche



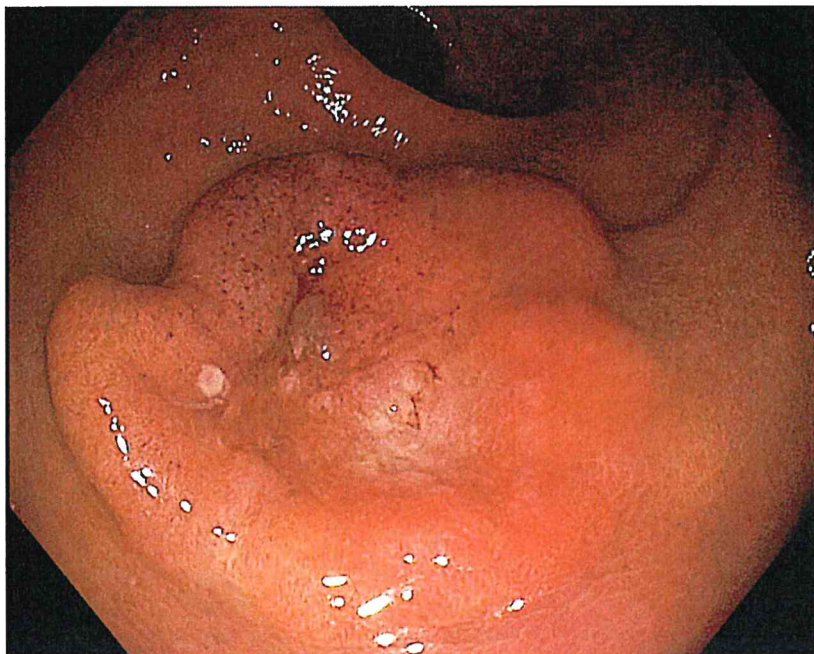

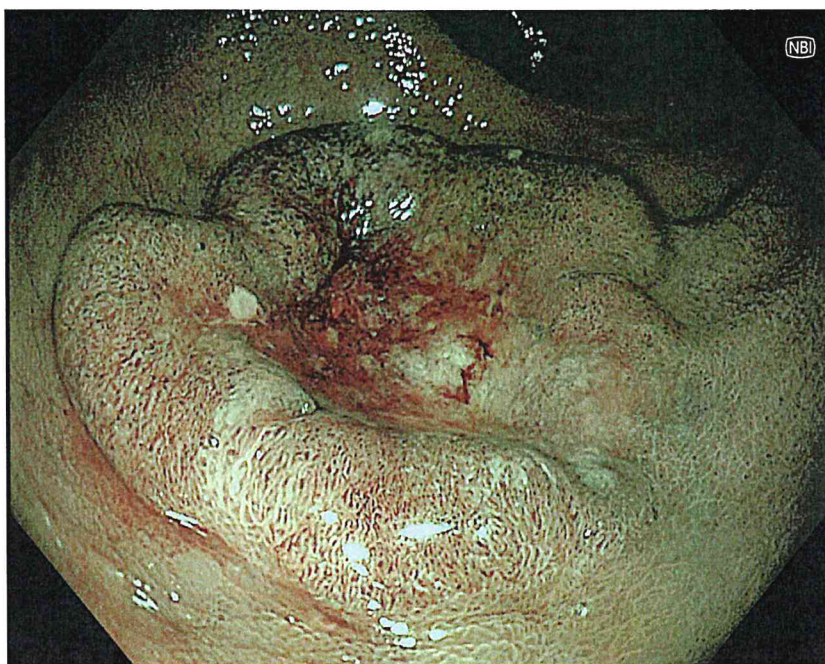

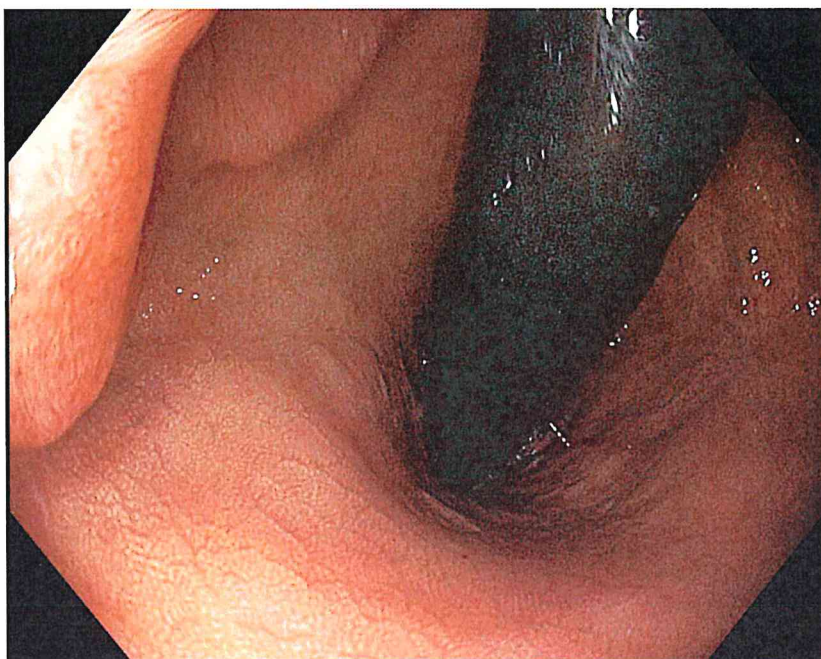

Stano
Guei